

IHCA

Femme née en 1959

- Augmentation des GGT
- Imagerie : plusieurs nodules T1 10 cm ; T2 2 cm, T3 3 cm, T4 1.5 cm
- Hepatectomie droite en 2005

Anatomie pathologique

T3 : a et b aspects évocateurs d'adénome inflammatoire. Ce diagnostic est confirmé en immunohistochimie (La C reactive protéine est exprimée dans l'adénome uniquement, l'expression de la glutamine synthase est quasi absente confirmant le diagnostic d'adénome inflammatoire).

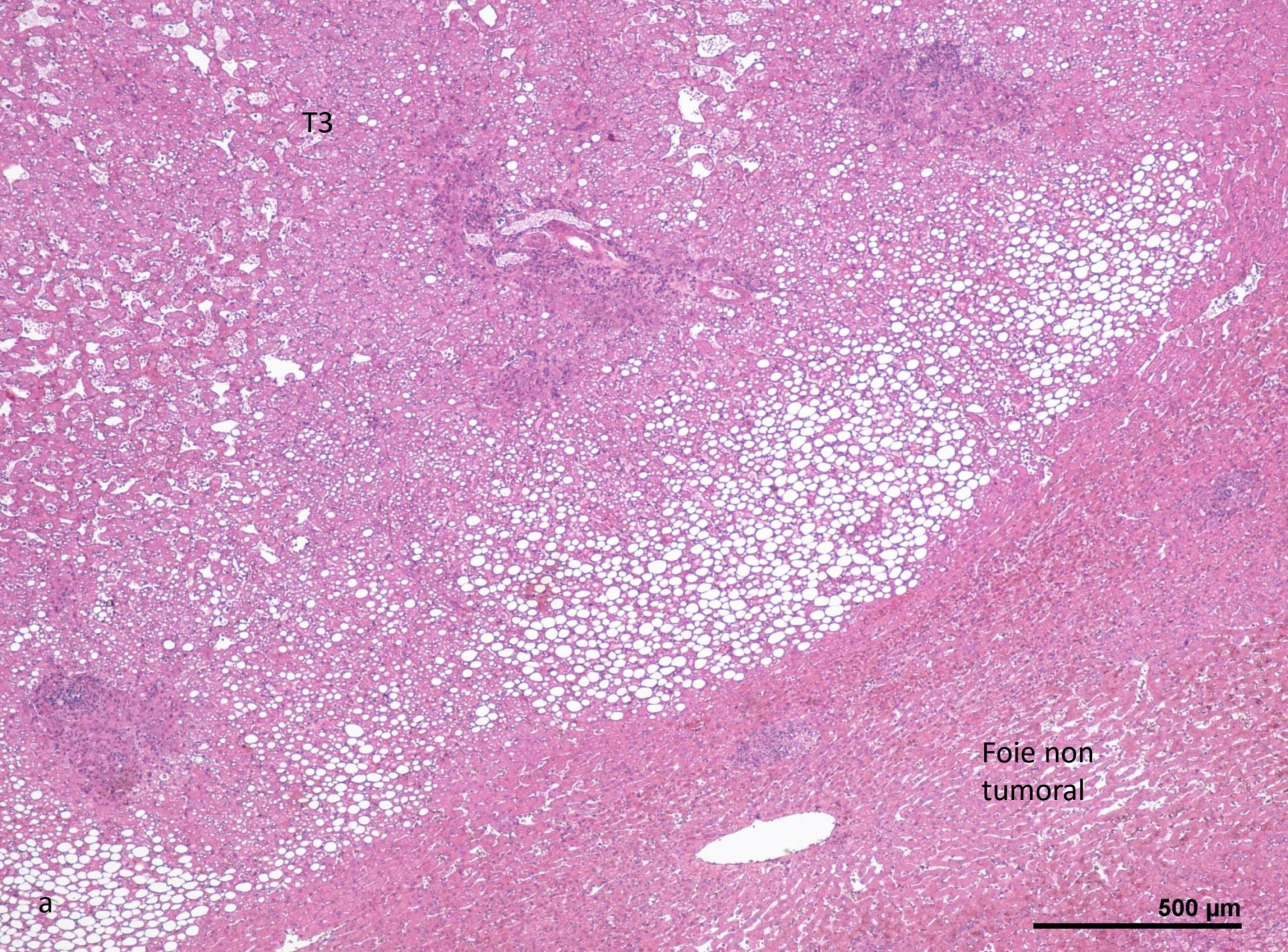

T3

Foie non
tumoral

a

500 μ m



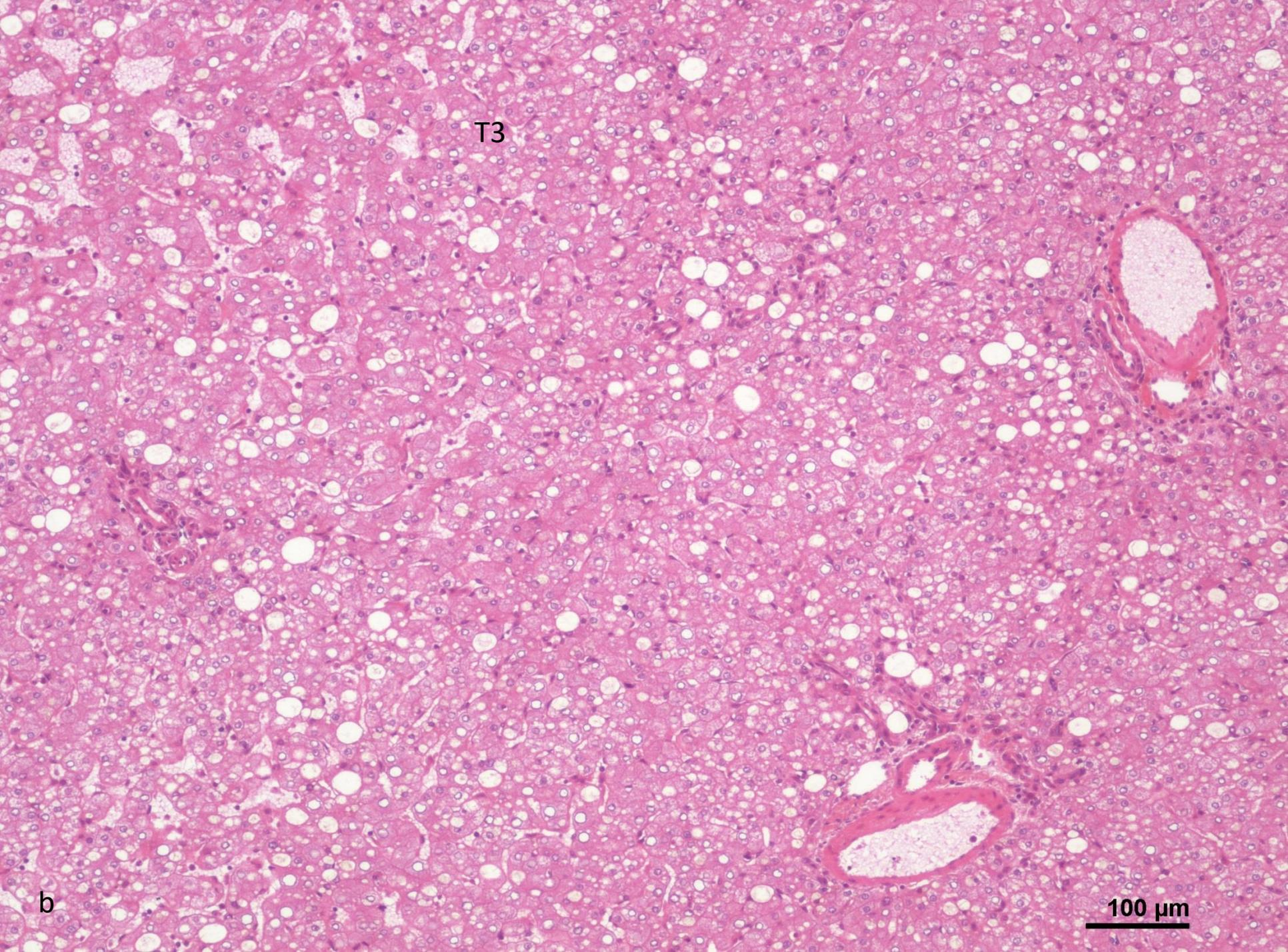

T3

b

100 μ m

CRP

T3

Foie non
tumoral

1000 μ m



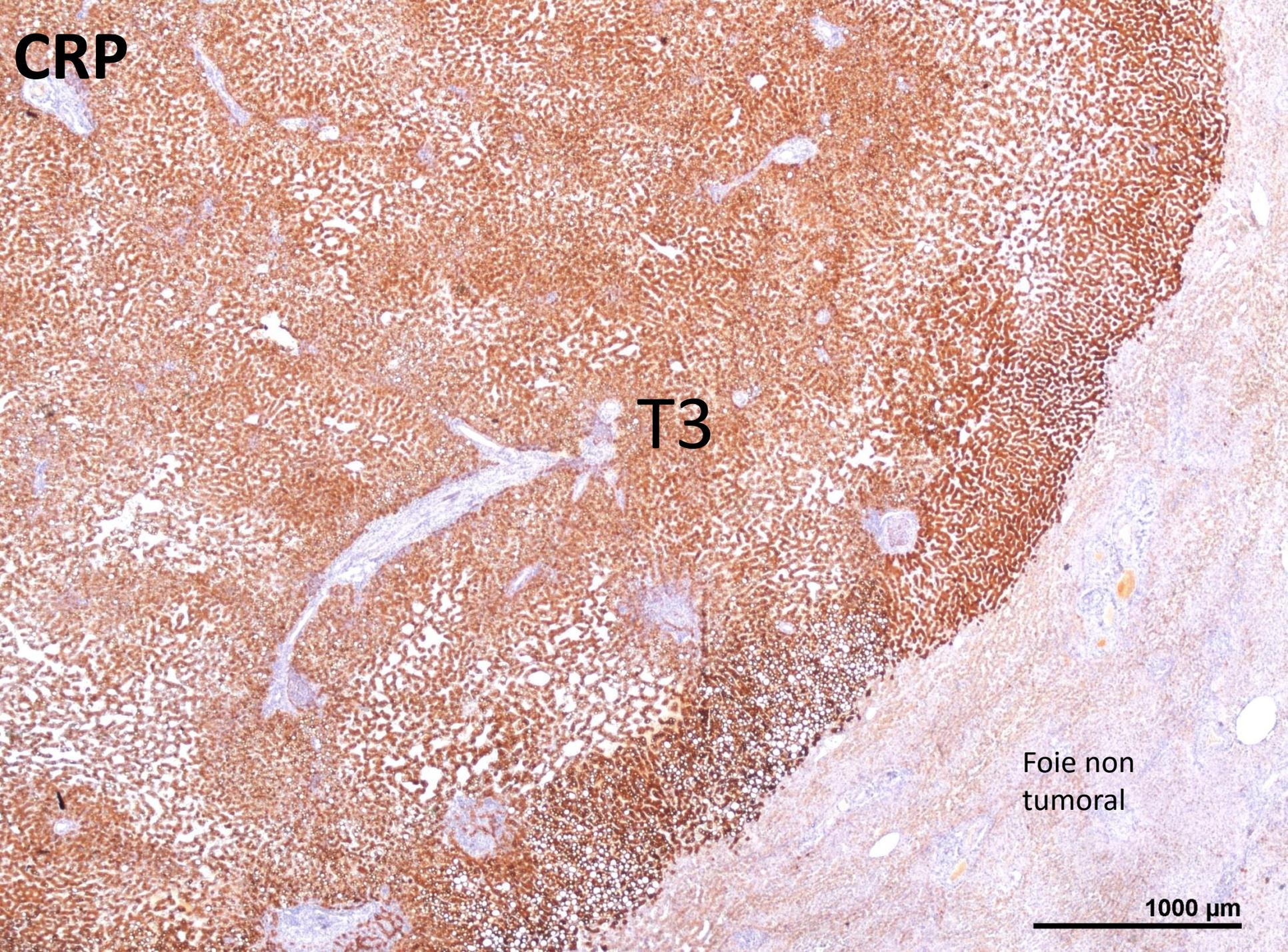

GS

T3

1000 μ m

